

Case description

40-jährige Frau. Im Bereich der Vulva hat sie mehrere, nicht juckende und im Durchmesser bis 0,5cm große Verhärtungen bemerkt. Außerdem gibt sie an, HIV-infiziert zu sein.

Imagery

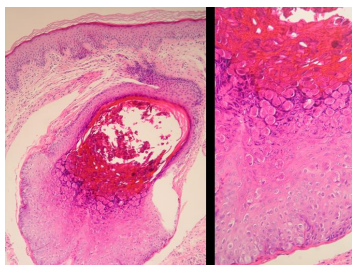

Mikroskopie - Histologie

160_Histologie_fall_56

Questions about the case

1. Wobei handelt es sich nicht um eine typische Hautveränderung bei HIV-infizierten Patienten?
 - A. Kaposi-Sarkom
 - B. Condyloma accuminata
 - C. Molluscum contagiosum
 - D. Herpes labialis
 - E. Hämangiom

2. Welche Aussage zu dem histologisch gezeigten Hauttumor ist richtig?
 - A. Er wächst invasiv.
 - B. Er wölbt sich polypös vor.
 - C. Er enthält intranukleäre Einschlusskörperchen.
 - D. Er löst eine starke peritumoröse Entzündung aus.
 - E. Die peritumoröse Dermis zeigt eine verstärkte aktinische Elastose.

3. Welche Aussage zum Molluscum contagiosum ist nicht richtig?
 - A. Es kann bei Kindern vorkommen.
 - B. Es kommt häufig bei Patienten mit atopischem Ekzem vor.
 - C. Es kommt bei HIV-infizierten Patienten bevorzugt im Gesichts- und Genitalbereich vor.
 - D. Es tritt bei HIV-infizierten Patienten meist in der Latenzphase auf.
 - E. Die Dellwarzen können bei HIV-infizierten Patienten bis 1 cm groß werden.

-
4. Welcher maligne Tumor der Zervix ist bei HIV-infizierten Patientinnen am ehesten zu erwarten?
- A. Zervixpolyp
 - B. Zervixektomie
 - C. Adenokarzinom
 - D. Plattenepithelkarzinom
 - E. Maligner Müllerscher Mischtumor
5. Welches therapeutische Vorgehen beim Molluscum contagiosum ist am wenigsten geeignet?
- A. Abwarten
 - B. Kryotherapie
 - C. Kürettage
 - D. Lasertherapie
 - E. Exzision mit 1cm breitem Abstand im gesunden Gewebe

Diagnosis of the case

Molluscum contagiosum.

Diagnosis - ICD10

Chapter	ICD-10	Diagnosis	In picture	Comment
I. Bestimmte infektiöse und parasitäre Krankheiten	B08.1	Dellwarze	TBD	TBD

Correct answers to the questions

1. (E), 2. (C), 3. (D), 4. (D), 5. (E),

Questions about the case with comments